

ANATOMIE TETE ET COU.

DEFINITIONS ET PROPORTIONS

La tête à l'extrémité céphalique, comporte trois régions anatomiques :

- **Crâne** : partie sup et post de la tête. Forme une boîte osseuse qui contient l'encéphale.
- **Face** : Occupe la partie antérieure et inférieure de la tête. Creusée de cavités.
- **Cou**.

Deux lignes sinueuses :

Crâne / face = nasion, bord supra orbitaire de l'os frontal, l'arcade zygomatique, bord inférieur du MAE, bord inférieur du processus mastoïde et ligne nuchale supérieure de l'os occipital.

Face / cou : bord inférieur de la mandibule, (bandelette mandibulaire) os hyoïde, ventre postérieur du muscle digastrique.



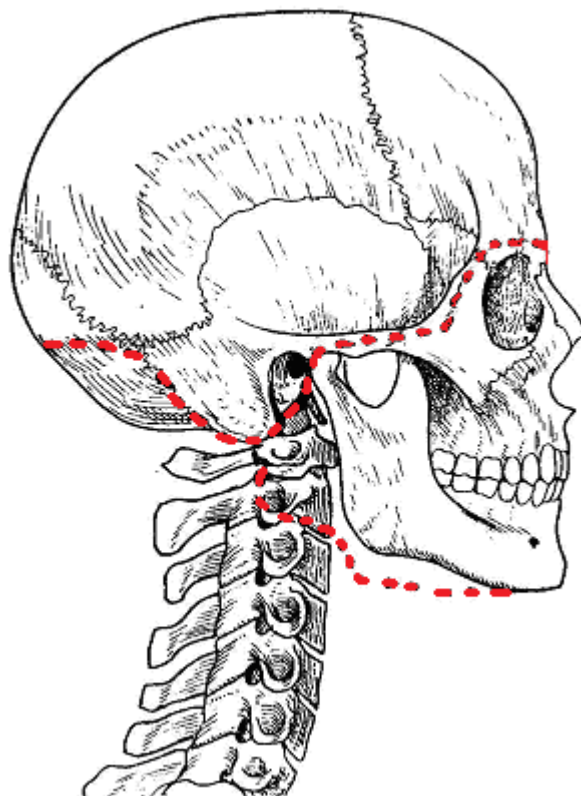

La forme du cou varie avec l'âge, avec le sexe (plus gracile chez la femme) et l'embonpoint. Par contre la longueur est à peu près la même. Ce qui fait la différence c'est surtout la largeur.

La tête s'inscrit dans un cadre dont la largeur représente $\frac{2}{3}$ de la longueur. Ce cadre est divisé en deux parties symétriques droite et gauche selon un axe médian.

Puis une segmentation en trois étages :

- Supérieur
- Moyen
- Inférieur.

Correspondant aux 3 étages du visage

- Étage frontal crânien
- Étage nasal
- Étage oral



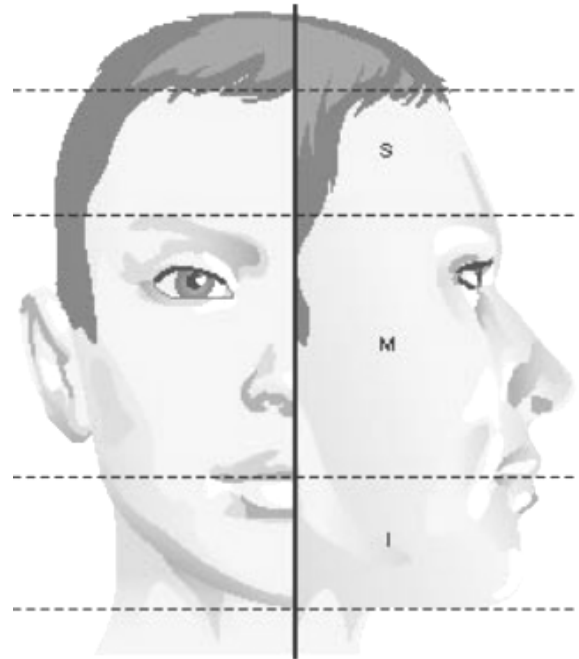

La face n'occupe que les deux étages inférieurs et qui s'appellent

- Étage supérieur de la face.
- Étage inférieur de la face.
- L'étage supérieur n'est pas constitué d'os qui appartiennent à la face. L'os frontal appartient au crâne.

La limite entre ces deux étages est osseuse, formée par le palais dur, formé par :

- Le processus palatin de l'os maxillaire dans les $\frac{3}{4}$ antérieur.
- La lame horizontale de l'os palatin pour le $\frac{1}{4}$ postérieur.

➔ Séparation entre la cavité orale et les cavités nasales.

Crâne cérébral : contient l'encéphale, correspond à une boîte osseuse qui occupe la partie supérieure et postérieure de la tête. Volumineux (1400 à 1500 cm³)

Crâne facial : splanchnocrâne. A la particularité d'être placé sous le neurocrâne (particularité de l'homme) occupe la partie antérieure et inférieure de la tête. Abrite les organes des sens. Correspond à la partie la plus antérieure du tube digestif.

Foramina qui permettent le passage des nerfs et vaisseaux de la boîte crânienne jusqu'aux cavités de la face.